# EVIDENZ

## KLINISCHE EVIDENZ

Augmentation von kleinen lateralen Knochendefekten bei Implantation



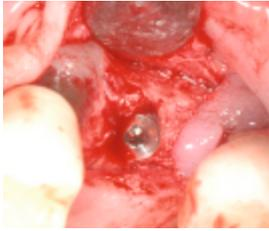

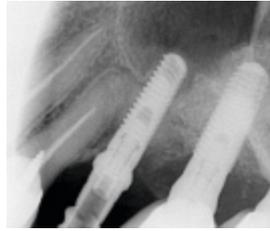

OP  
Dünne bukkale Knochensituation nach  
Implantation.



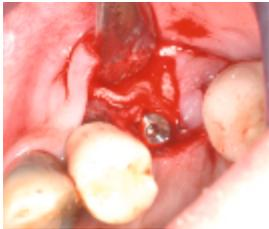

Augmentation mit OSSIX® Volumax ohne  
KEM.



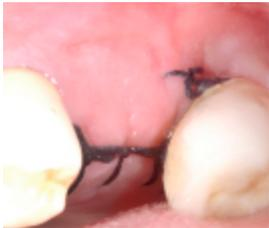

Spannungsfreier Nahtverschluss.



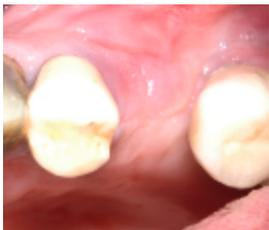

4 Monate post-OP  
Gesunde Weichgewebesituation, keine  
Einziehung sichtbar.



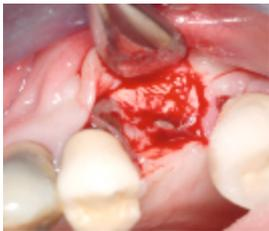

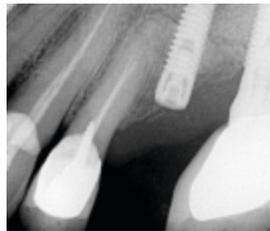

Gute knöcherne Integration der Kollagen-  
matrix, optimaler Volumenerhalt.



Mit freundlicher Genehmigung von Dr. Yuval Zubery, Israel.

REGEDENT GmbH  
www.regedent.de  
kontakt@regedent.com