EVIDENZ

KLINISCHE EVIDENZ – FALL 4

Behandlung von Periimplantitis mit Clean & Seal®

Vor Behandlung

Klinische Ausgangssituation mit ST 7mm, BOP+ (li). Ausgeprägter Knochendefekt mesial von Implantat 12 (re).

Behandlung

Situation nach Entfernung der Krone von Implantat 12 mit Pus-Austritt.

Nach mehrfacher Anwendung von PERISOLV® und mechanischer Reinigung mit Küretten lässt sich das Granulationsgewebe einfach entfernen.

Situation am Ende der Behandlung mit möglichst vollständig entferntem Granulationsgewebe. Nach Auffüllung des periimplantären Defektes mit vernetzter Hyaluronsäure (xHyA) wird die Krone wieder installiert (nicht gezeigt).

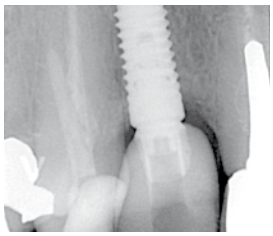

6 Monate nach Behandlung

Symptomlose straffe Gingiva (li). Röntgenbild mit weitgehender Knochenregeneration mesial von Implantat 12.

Mit freundlicher Genehmigung von Dr. Thomas Liechti, Schweiz.