

EVIDENZ

KLINISCHE EVIDENZ

Adjuvante Behandlung einer persistierenden entzündeten Zahntasche



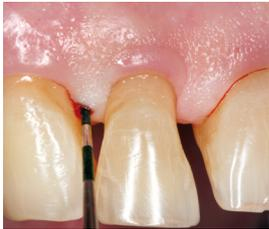

Prä-OP

Tiefe Residualtasche in Regio #13 mb mit positivem BOP-Index.



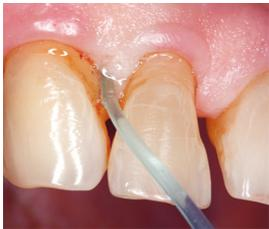

OP

PERISOLV* Applikation, gefolgt von maschineller Reinigung (SRP).



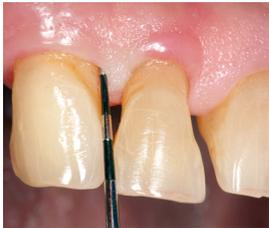

6 Monate post-OP

Keine Entzündungszeichen mehr erkennbar, deutliche Reduktion der Taschentiefe.



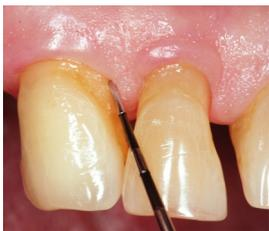

2 Jahre post-OP

Stabile entzündungsfreie Verhältnisse.



Mit freundlicher Genehmigung von Prof. Dr. Stefan Fickl, Deutschland.

REGEDENT GmbH
www.regedent.de
kontakt@regedent.com