EVIDENZ

KLINISCHE EVIDENZ

Komplexe Augmentation mit THE Graft™ im posterioren Oberkiefer



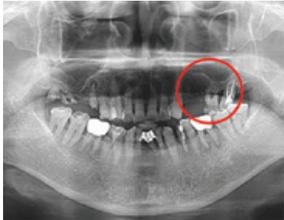

Prä-OP

Stark atrophierter posteriorer Oberkiefer im zweiten Quadranten, nicht erhaltenswerte Zähne #26 und #27.

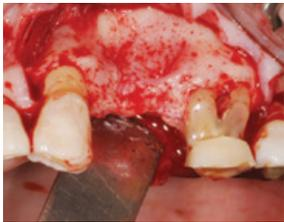

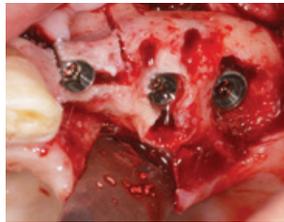

OP

Extrem schmaler Kieferkamm in Regio #24, sowie starke Knochenresorption an den Zähnen #26-27 (li). Zahnextraktion #26 und #27 und Präparation eines Sinusfensters in Regio #26. Ridge Split in Regio #24, sowie Insertion von 3 Implantaten in Regio #24, 26 und 27 (re).

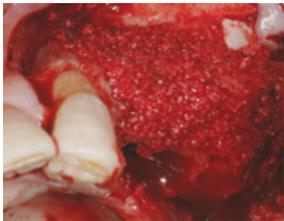

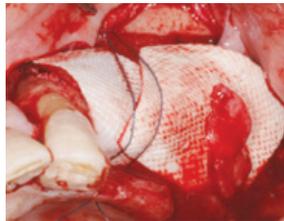

Augmentation der Sinuskavität, sowie laterale Augmentation in Regio #24-27 mit THE Graft™ (li). Abdeckung mit kreuzvernetzter OSSIX® Plus Kollagenmembran (re).



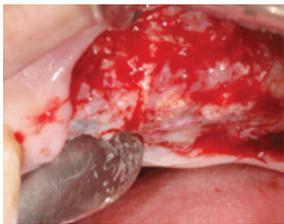

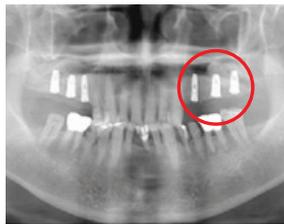

5 Monate post-OP

Optimale knöcherne Konsolidierung in der zuvor augmentierten horizontalen Dimension #24-27 (li) und im augmentierten Sinus-Bereich #26-27 (re).



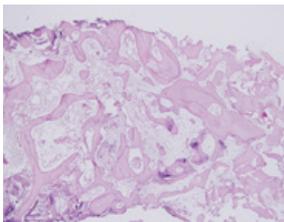

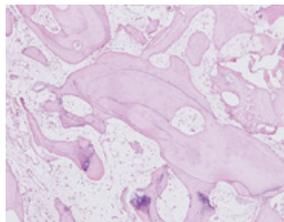

Hervorragende knöcherne Integration von THE Graft™ in ortsständigen Knochen (li), erste Zeichen einer langsamen Resorption und Ersatz durch Eigenknochen (re).