KLINISCHE EVIDENZ

Augmentation einer Extraktionsalveole mit 3D Bond™



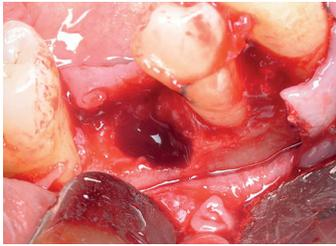

OP
Situation nach Zahnextraktion.



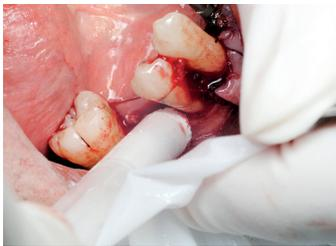

Augmentation mit 3D Bond™.



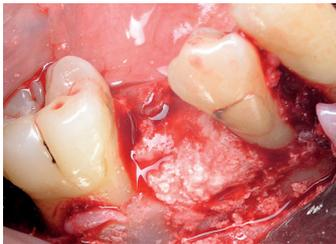

Abgebundenes 3D Bond™ in situ.



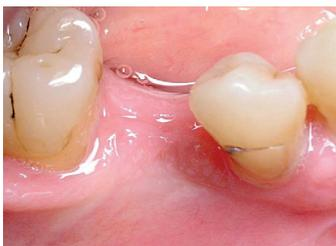

3 Monate Post-OP
Komplett ausgeheilte Gingiva.



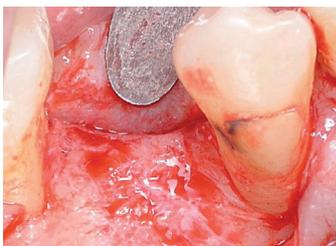

Re-entry
Gut erhaltene regenerierte Extraktions-
alveole ohne Zeichen von Resten des
Augmentats.

